

□□□□□□□□□□□□□□□□□□□□□□□□

□□□□□□□□□□□□□□□□□□□□□□□□

①□□□□□□□□□□



三井記念病院 膠原病リウマチ内科 部長

三井記念病院 膠原病リウマチ内科部長の鈴木暁岳です。

VIDEO

□ □

身近に潜む脊椎関節炎



②体軸性脊椎関節炎の診断の仕方と 画像検査オーダーのコツ

監修：三井記念病院 膠原病リウマチ内科
部長 鈴木暁岳先生

②

②

5

□□□□

明日から使える 脊椎関節炎の診療



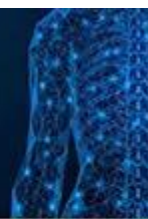

③強直性脊椎炎の診断

監修：三井記念病院 膠原病リウマチ内科
部長 鈴木暁岳先生

③□□□□□□□□

③□□□□□□□□

□□□□

□□□□

明日から使える 脊椎関節炎の診療知識



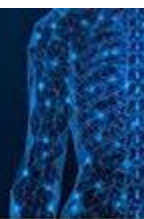

④ X線基準を満たさない体軸性脊椎関節炎 (nr-axSpA) の診断の仕方

監修：三井記念病院 膠原病リウマチ内科
部長 鈴木暁岳先生

[illegible]

④X

5

□□□□

明日から使える 脊椎関節炎の診療知識



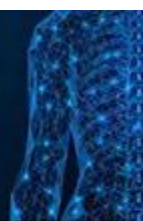

⑤末梢性脊椎関節炎（pSpA） の診断の仕方

監修：三井記念病院 膠原病リウマチ内科
部長 鈴木暁岳先生

⑤□□□□□□□□□□□□

⑤□□□□□□□□□□□□

□□□□

□□□□

XXXXXXXXXXXXXXXXXXXX

XXXXXX

Source URL: *<https://loadtest.pro.novartis.com/products/cosentyx/movie>*