

□□□□□□□□

--	--	--	--	--	--	--	--	--

Image



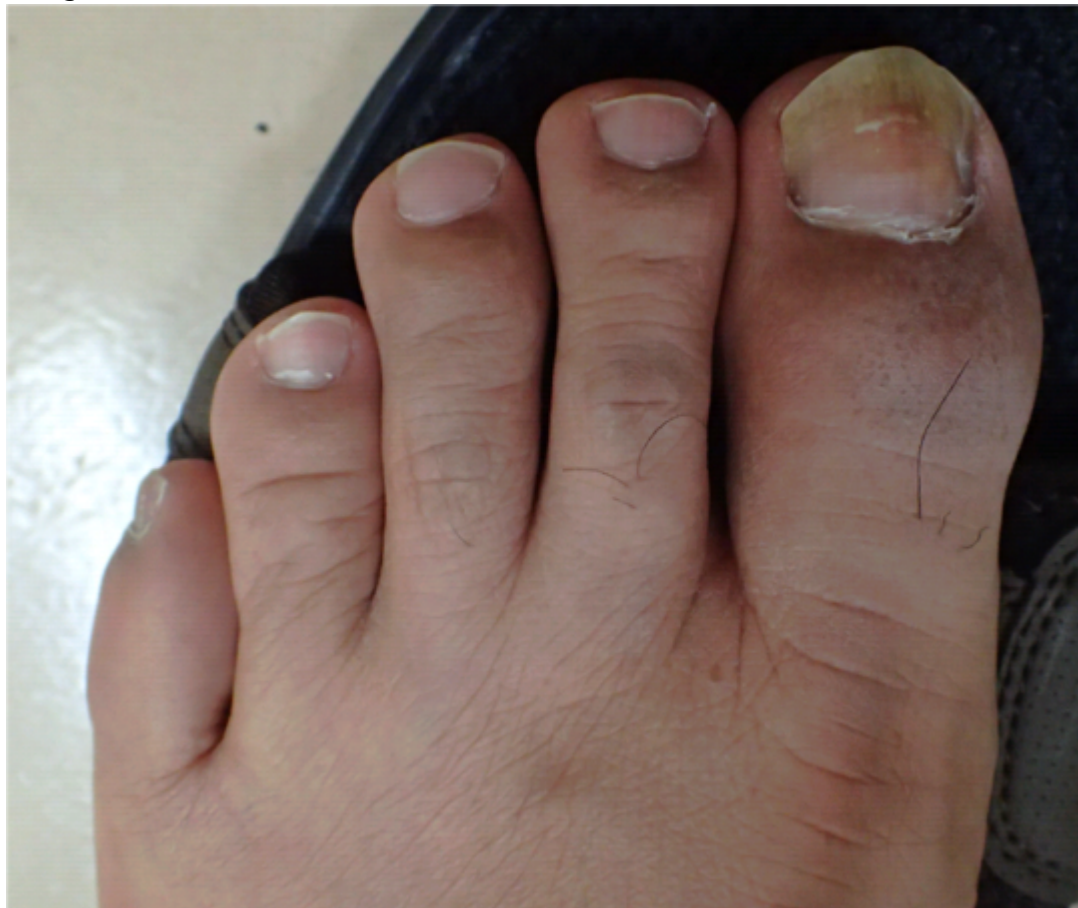

2025.1.24

Vol.11□□□□□□□□□□

10
NSAIDs
CCP

Image



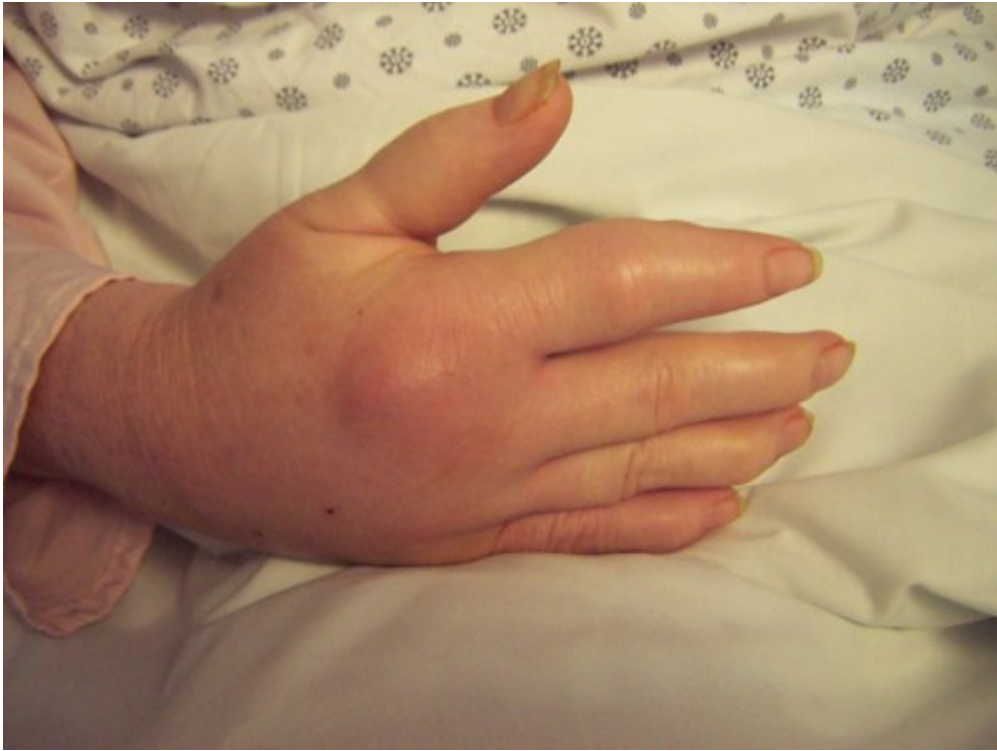

2025.1.8

[Vol.10](#)

NSAIDs
NSAIDs
CCP

Image



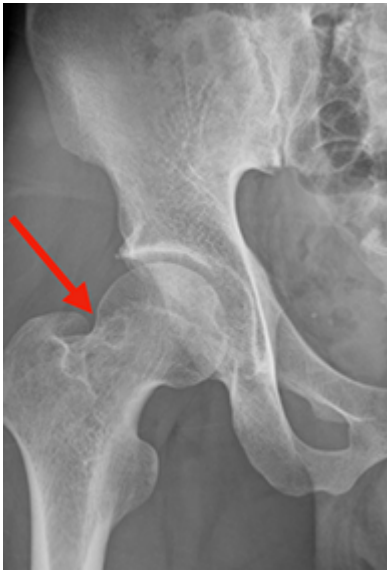

2023.12.13

[Vol.09](#)

3
MRI
L4/5
X

Image

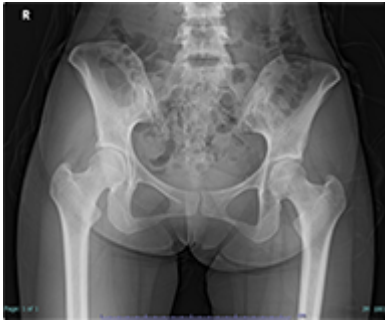

2023.11.22

[Vol.08](#)

38

Image



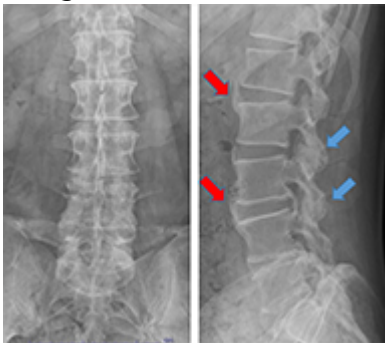

2023.11.02

[Vol.07](#)

1

Image



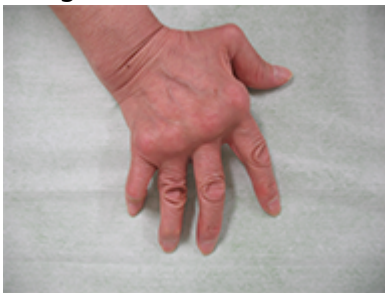

2023.09.01

[Vol.06](#)

15 5 3

Image

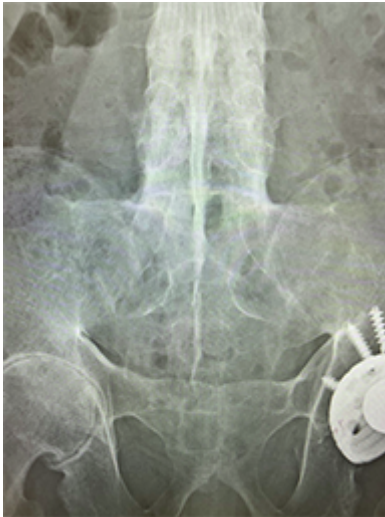

2023.08.01

[Vol.05](#)

NSAIDs

Image



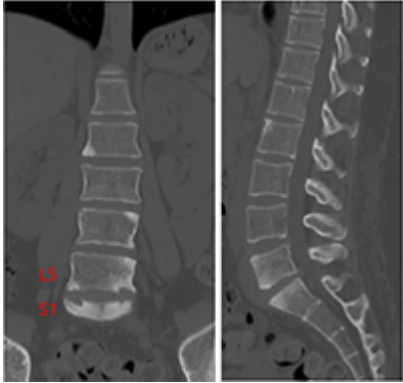

2023.07.03

[Vol.04](#)

CRP 1.31mg/dl CT L5/S1 NSAIDs

Image



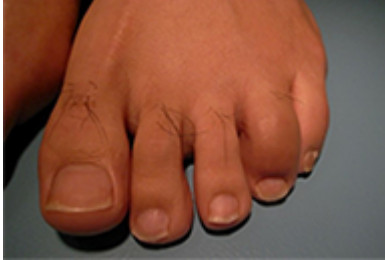

2023.06.02

[Vol.03](#) [RA]

2歳児の手の指の関節に腫れと発赤がみられる。これは関節炎の症状の一つである。

Image



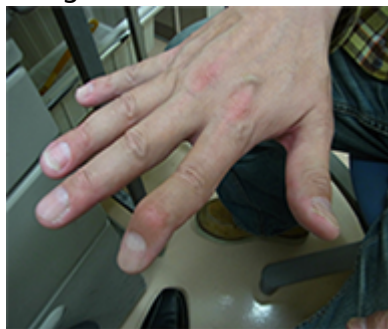

2023.05.08

[Vol.02 \[関節炎\]](#)

2歳児の手の指の関節に腫れと発赤がみられる。これは関節炎の症状の一つである。2歳児の手の指の関節に腫れと発赤がみられる。これは関節炎の症状の一つである。2歳児の手の指の関節に腫れと発赤がみられる。これは関節炎の症状の一つである。

Image



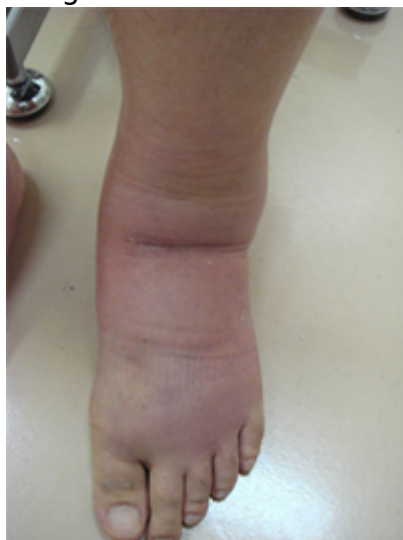

2023.04.03

[Vol.01 \[関節炎\]](#)

関節炎の診断基準の一つとして、2歳児の手の指の関節に腫れと発赤がみられる。これは関節炎の症状の一つである。5.9mg/dlの値は、関節炎の診断基準の一つである。



□□□□□□□□□□□□□□

□□□□□□□□□□□□□□

□□□□

□□□□

□□□□□□□□□□□□□□□□

□□□□□□□□□□□□□□□□

□□□□□□

Source URL: https://loadtest.pro.novartis.com/support/lecture/joint_finding